

CAS 2 : Homme de 72 ans*

Diagnostic et bilan

- Patient dirigé vers un urologue par suite de la mesure d'un taux d'APS élevé lors d'un examen de dépistage de routine.
- **Imagerie initiale** (avril 2022) :
 - **TDM** : A révélé de multiples lésions au niveau des vertèbres lombaires (L2 et L4) et des hanches.
 - **TDM abdominale et thoracique** : N'ont révélé aucun signe de métastases viscérales ou d'atteinte des tissus mous.
 - **TDM du bassin** : Plusieurs ganglions lymphatiques pelviens hypertrophiés ont été détectés (de 1 à 2 cm dans l'axe court).
- Le patient a reçu un diagnostic de CPSCm *de novo* et a commencé un traitement antiandrogénique + abiratérone-prednisone + docétaxel (juillet 2022).

Antécédents du patient

- Le patient a reçu un traitement pour l'hypertension comorbide.
- Une progression biochimique a été détectée en octobre 2024 avec un TDAPS < 6 mois.

Tableau actuel

- L'imagerie de suivi révèle une progression radiographique avec de nouvelles lésions et des foyers chauds dans la région du bassin, sans aucun changement toutefois de l'atteinte viscérale ou des ganglions lymphatiques pelviens.
- Le patient a reçu un diagnostic de CPRCm
- Indice de performance ECOG : 1
- Panel de gènes RRH : négatif

Symptomatologie

- Le patient déclare une qualité du sommeil réduite et souffre d'incontinence urinaire. Ses symptômes ont des répercussions négatives sur sa volonté de participer à des activités sociales.
- Le patient a récemment commencé à prendre des analgésiques légers pour soulager sa douleur aux hanches.



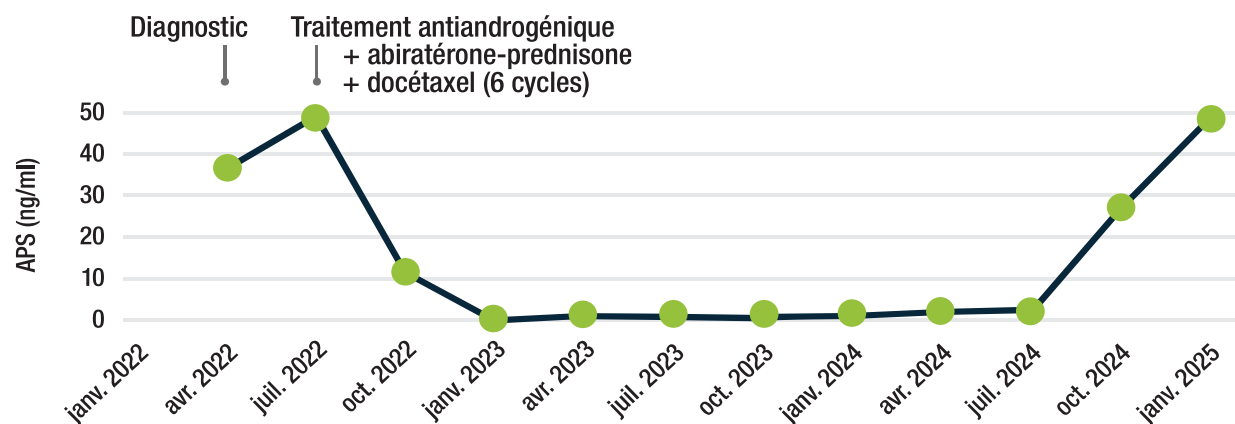

Quelle est la prochaine étape de la prise en charge de ce patient?

APS : antigène prostatique spécifique; CPRCm : cancer de la prostate résistant à la castration métastatique; CPSCm : cancer de la prostate sensible à la castration métastatique; ECOG : Eastern Cooperative Oncology Group; RRH : réparation par recombinaison homologue; TDAPS : temps de doublement de l'antigène prostatique spécifique; TDM : tomodensitométrie.

* Patient fictif, pas nécessairement représentatif de l'ensemble des cas.